



图1. 左肩单纯X线写真



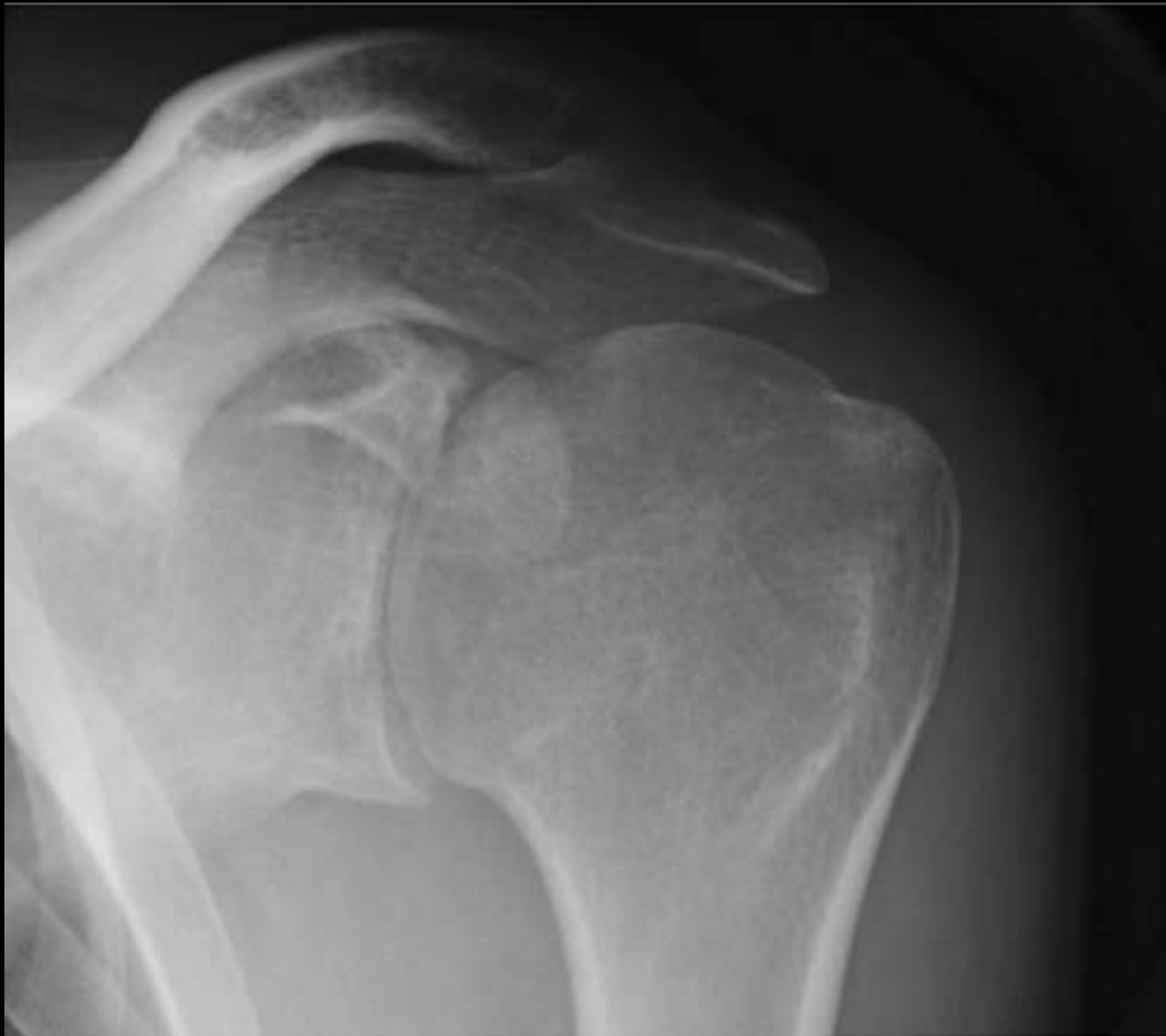

図2 . 左肩単純X線写真 拡大像



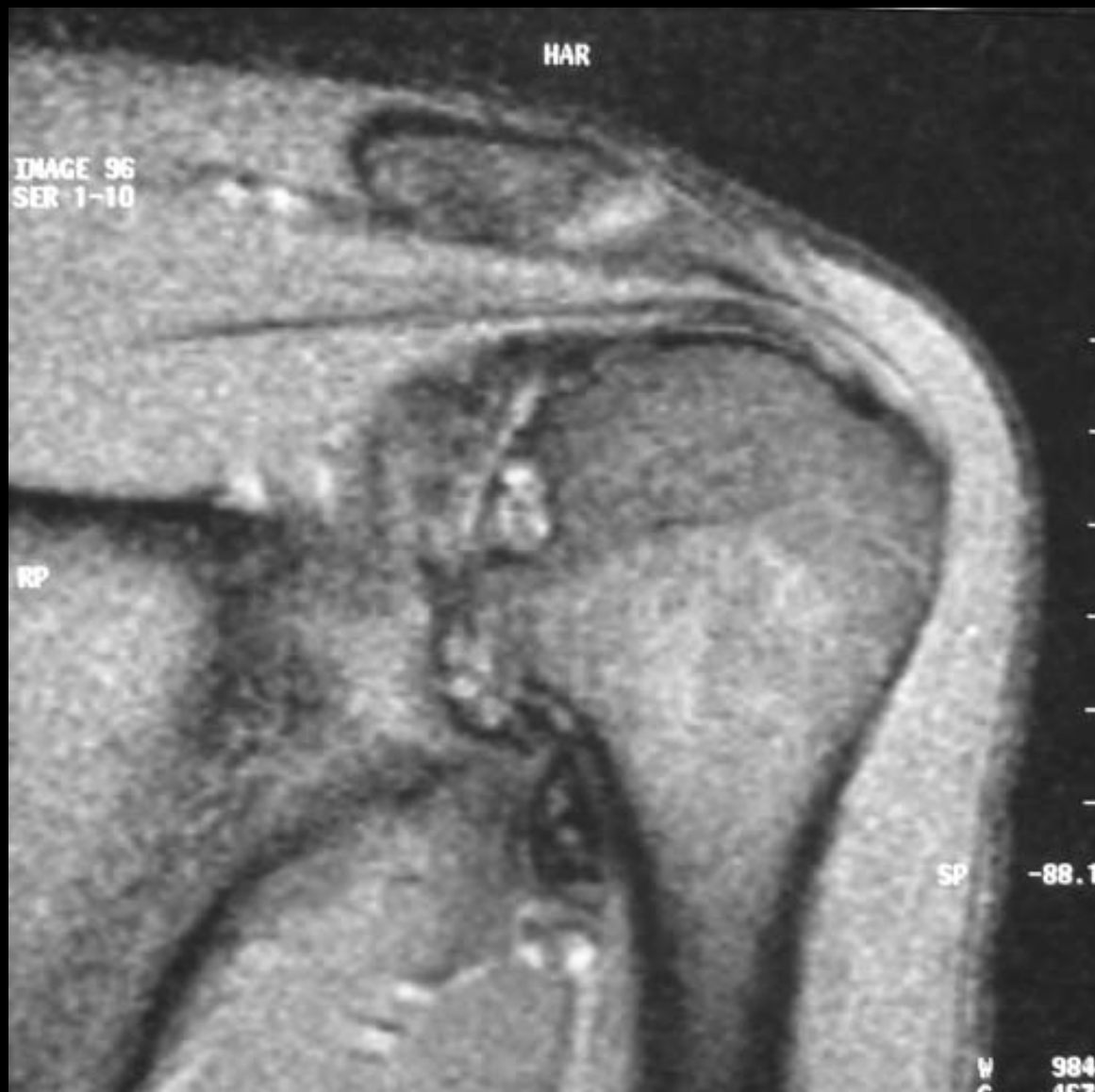

図3 . MRI斜冠状断像
Spoiled GRE 30/784/15(FA/TR/TE)



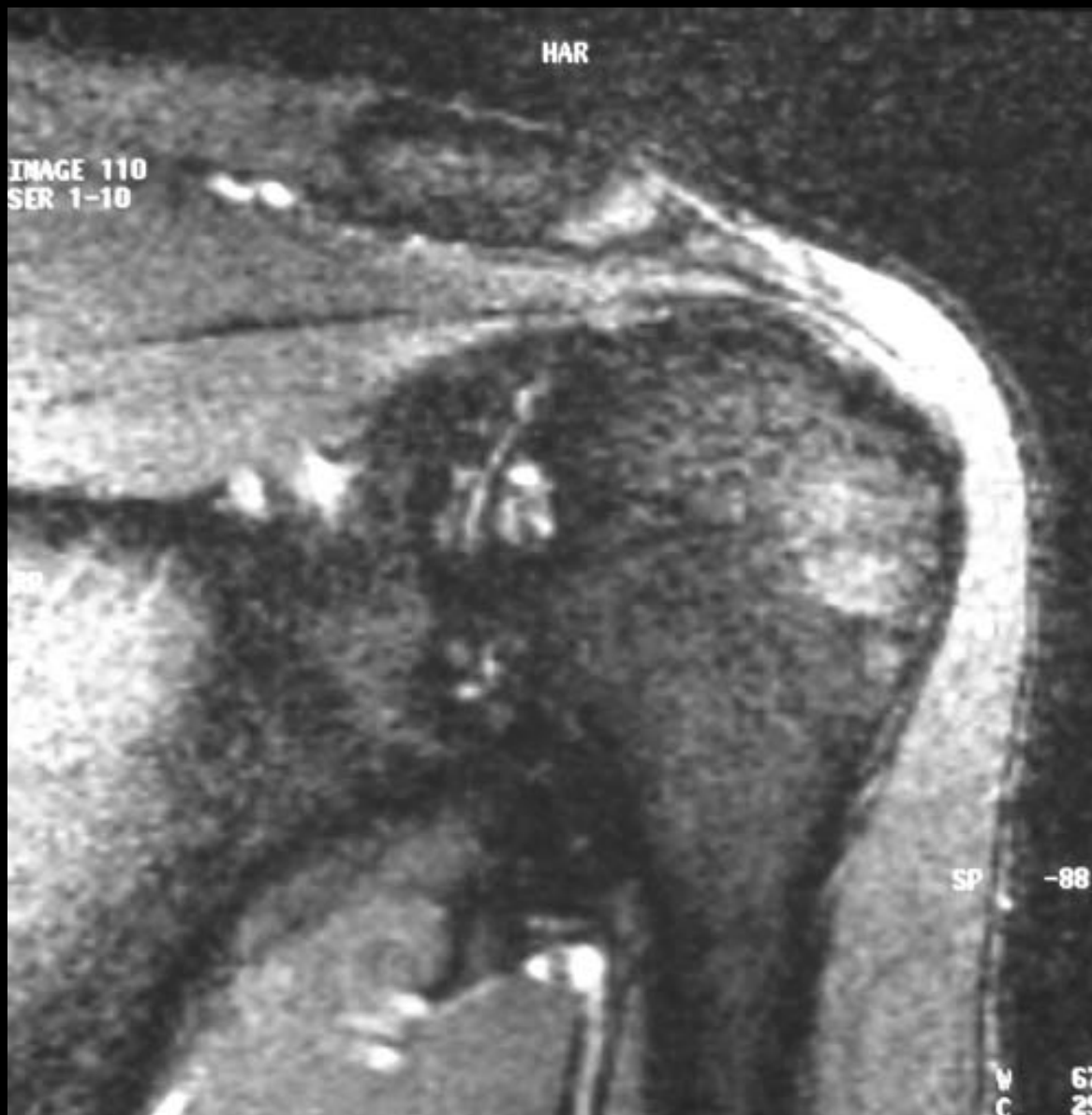

図4. MRI斜冠状断像
Spoiled GRE 30/784/35(FA/TR/TE)